

Аппарат Vivid S70 Датчик S 5-7.5 МГц

Врач Голиченко Татьяна Николаевна .

Калиниченко Алексей 4 года 4 мес
27.07.2021

ДОППЛЕРЭХОКАРДИОГРАФИЯ



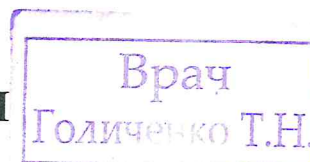

Чсс96 в мин

ОБРАЩЕНИЕ – по направлению леч врача

Масса тела- 10,1-15,0 кг

ЛЕВЫЙ ЖЕЛУДОЧЕК

	Мм	90-97np
Конечно-диастолический размер	39	31-33d
Конечно-систолический размер	24	
Задняя стенка левого желудочка- толщина	5	5-6
Межжелудочковая перегородка - толщина	5	5-6
кинез	правильный	
Диаметр корня аорты	15	16-17
Левое предсердие	22	21-22
ПРАВЫЙ ЖЕЛУДОЧЕК	13	14-14

Миокард правого желудочка Не утолщен
Правое предсердие Не расширено
Печеночные вены Не расширены
Ствол легочной артерии 16 12,5
Фракция изгнания ФИ% 73% >55%

Септальные дефекты- перимембранозный ДМЖП до 10мм с прикрытием через аневризму , дефект сьроса 4мм слева направо град 74-75мм рт ст

ОАП –не выявлено. Полость перикарда не расширена

Овальное окно – сброса крови не выявлено

Дополнительные структуры- дополнительные хорды

КЛАПАНЫ Легочный, трикуспидальный, аортальный, митральный не изменены

Регургитация на легочной артерии 1 ст . трикуспидальном клапане 1ст – митральном 0, аортальном 0

СДЛА 25мм рт ст

Qp/Qs 1,2-1,3

Градиент давления	ПЖ/Ла	6,7	Ндо 10мм рт ст
	ЛЖ/Ао	6,5	Ндо 10 мм рт ст
	Нисходящая аорта	7,7	Ндо 16мм рт ст

ЗАКЛЮЧЕНИЕ- ВПС мембранозный ДМЖП с прикрытием через аневризму рестриктивного типа град сброса 74мм рт ст

Левые отделы незначительно расширены , стенки не гипертрофированы, клапаны не изменены

СОКРАТИТЕЛЬНАЯ функция миокарда сохранна

МАРС- дополнительные хорды